

Poranění měkkých tkání obličeje

Poranění měkkých částí obličeje může být několik druhů, podle mechanismu a typu zranění. S tím souvisí i potřebná terapie nebo rozdílné riziko infekce.

Tupá poranění

Tupá poranění mohou vzniknout nárazem obličeje na překážku. Projevují se hematomem a edémem. Doporučené je chlazení studeným obkladem.

Oděrky

Oděrky jsou plošná povrchová poranění kůže zhruba v tloušťce koria s kapilárním krvácením. Oděrky bývají často znečištěny množstvím cizích tělísek (písek aj.), které je nutné odstranit. Dále se doporučuje použít mastný tyl jako prevence přilepení obvazového materiálu k ráně a k zachování vlhkého prostředí v jejím okolí.



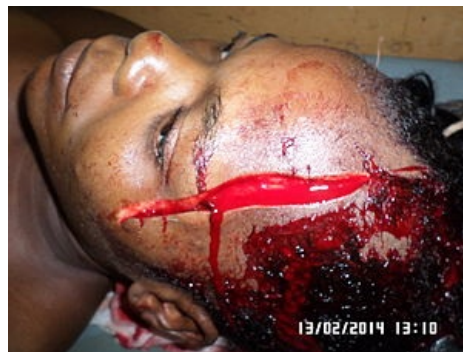

Řezná rána nožem

Rány pronikající kůží

Rány pronikající kůží se mohou lišit podle zhmždění okrajů rány. Řezné, sečné a bodné rány mají hladké okraje a jsou málo znečištěné. Obvykle vyloučíme poškození hlubších struktur a provedeme débridement. Tržné, tržně zhmžděné a střelné rány a kousnutí se liší zhmžděním tkáně a zvýšenou šancí rozvoje infekce. Je potřeba radikální débridement a excize okrajů rány, aby došlo ke změně z rány traumatické na ránu chirurgickou (lepší hojení a menší jizvení).

Rány složité

Rány složité jsou rány s poškozením hlubších struktur (svaly, vazy, nervy, slinné a slzné žlázy). Cílem terapie je funkční rekonstrukce (např. sutura duktů na silikonovém katétru, mikrosutura větví n. VII, sutura lacerovaného rtu s 1. stehem na hranici retní červeně).



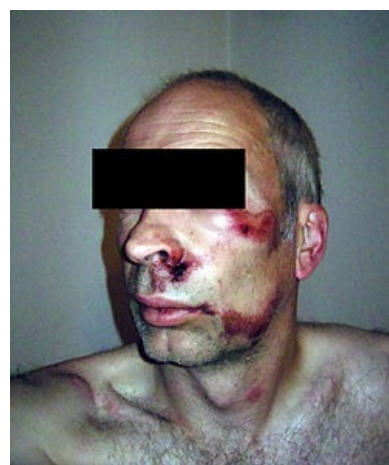

Cyklista po pádu z kola s helmou

Rány komplikované

Rány komplikované jsou rány měkkých tkání spojené se zlomeninami obličejových kostí, rány pronikající do dutiny ústní, nosní nebo do VDN a ztrátová poranění (dopravní úrazy, střelná poranění, pokousání).

Odkazy

Související články

- Zlomeniny obličejového skeletu
- Rekonstrukce tváře
- Rekonstrukce nosu

Použitá literatura

- MĚŠTÁK, Jan, et al. *Úvod do plastické chirurgie*. 1. vydání. Praha : Univerzita Karlova v Praze - Nakladatelství Karolinum, 2005. 125 s. ISBN 80-246-1150-3.



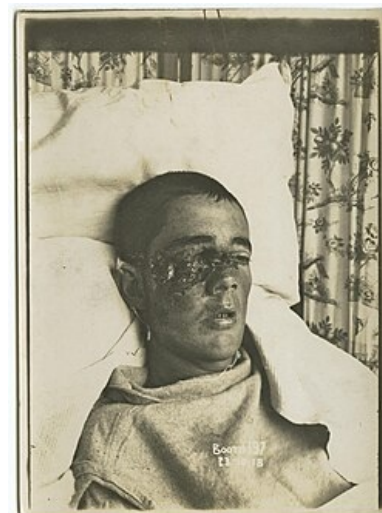

Voják se zraněním obličeje