A cartoon illustration of a brown owl with large, round eyes, sitting and reading an orange book. The owl is holding the book with both hands.

- m. gracilis
- m. semitendinosus



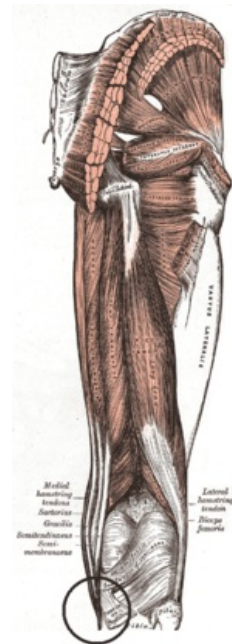

Odkazy

- Pes anserinus profundus
- Kolenní kloub
- Svaly dolní končetiny

- HOLEK, Martin. *Topografie horní a dolní končetiny : Multimediální podpora výuky klinických a zdravotnických oborů* [online]. Portál 3. lékařské fakulty UK [online], ©2010. Poslední revize 23.11.2011, [cit. 26.11.2011]. ISSN 1804-3143. <<http://portal.lf3.cuni.cz/clanky.php?aid=49>>.
- HÁJEK, Petr. *Topografická anatomie dolní končetiny : Multimediální podpora výuky klinických a zdravotnických oborů* [online]. Portál Lékařské fakulty v Hradci Králové [online], ©2010. Poslední revize 26.9.2011, [cit. 26.11.2011]. ISSN 1803-280X. <<http://mefanet.lfhk.cuni.cz/clanky.php?aid=27>>.
- NAŇKA, Ondřej. *Svaly a hlavní kmeny cév a nervů dolní končetiny a hlavní topografické útvary* [online]. [cit. 2015-03-12]. <<http://anat.lf1.cuni.cz/souhrny/lekzs0502b.pdf>>.