

# Incisura scapulae

**Incisura scapulae** je zářez v **margo superior** lopatky. Kromě samotného anatomického označení části *scapuly* se ještě jedná o **topografický útvar**.

## Ohraničení

- Kraniálně: *ligamentum transversum scapulae superius*;
- Kaudálně: *incisura scapulae*.

## Struktury

**N. suprascapularis** probíhá **pod** *ligamentum transversum scapulae*.  
**Arteria a vena suprascapularia** probíhají **nad** *ligamentum transversum scapulae*.

## Odkazy

### Související články

- Vzácnější úžinové syndromy
- Scapula

### Použitá literatura

- GRIM, Miloš a Rastislav DRUGA. *Základy anatomie : 5. Anatomie krajin těla*. 1. vydání. Praha : Galén, 2008. 119 s. ISBN 978-80-7262-179-8.

### Incisura scapulae



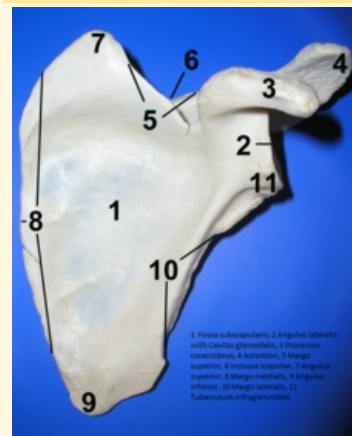

6 – Incisura scapulae

**Ohraničení** lig. transversum  
**kraniálně** scapulae superius

**Ohraničení** incisura scapulae  
**kaudálně**

**Obsah** n. suprascapularis-  
pod lig.  
transversum  
scapulae, vasa  
suprascapularia-  
nad lig.  
transversum  
scapulae