

Aplasia radii congenita

Vrozený nevývin kosti vřetenní můžeme řadit mezi atrofické vrozené vady horních končetin.^[1]

Výskyt a klinický obraz

- vyskytuje se poměrně řídce, v ½ případů aplázie oboustranná
- ulna bývá kratší, silněji zakřivena konkavitou radiálněji
- ruka je v těžkém varozním postavení^[1]

Terapie

- v útlém věku cvičení
- koncem 3. roku lze prodloužit m. flexor et extensor carpi radialis
- ve věku 8 let se dělají operace na kloubech, korekční osteotomie ulny nebo podélné rozštěpení distálního konce ulny s vyplněním kostními štěpy^[2]



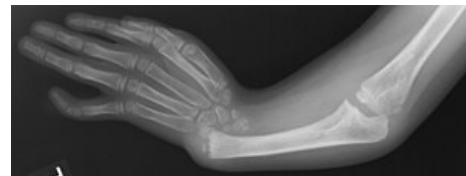

Chybějící radius

Odkazy

Použitá literatura

1. KOUDELA, K., et al. *Ortopedie*. 1. vydání. Praha : Karolinum, 2004. ISBN 80-246-0654-2.
2. DUNGL, P., et al. *Ortopedie*. 1. vydání. Praha : Grada Publishing, 2005. ISBN 80-247-0550-8.